

PERCORSO FAD - CASO CLINICO

# La storia di Miky, un cane con la testa storta

di Paolo Buracco

*Ordinario di Clinica Chirurgica Veterinaria presso la Facoltà di Medicina Veterinaria di Grugliasco (Torino)*

**L'**anamnesi riferisce che a Miky sono stati somministrati per via topica farmaci otologici ad ampio spettro la cui efficacia, nel controllo della patologia, si è fatta nel tempo sempre più breve. Sono già stati eseguiti prelievi, per l'antibiogramma, da entrambi i condotti cui sono seguiti lunghi cicli di diversi antibiotici per via parenterale. Miky è stato anche trattato per otoematoma ricorrente, sia a destra sia a sinistra. Il proprietario lamenta che "non è più vita", né per lui né per il cane, e trattare l'animale (pulizia quotidiana con cotton fioc del meato acustico esterno e somministrazione topica di farmaci) è diventato sempre più difficile perché l'animale tollera poco le manipolazioni, soprattutto

to dell'orecchio destro.

Il proprietario riporta che l'animale da circa 2-3 mesi piega la testa sul lato destro e l'odore che il medesimo orecchio emana sta diventando sempre più sgradevole. Il proprietario riferisce anche che Miky si gratta e scuote la testa, ma gli sembra che lo faccia con prudenza, come se questo fosse causa di ulteriore dolore.

All'ispezione non si rilevano alterazioni degne di nota se si fa eccezione che la testa è tenuta ruotata sul lato destro, anche se non costantemente. La palpazione del condotto auricolare sinistro consente di apprezzare un certo "sciacquo" e che il condotto è più rigido del previsto; il dolore è evocato solo dopo palpazione profonda. Il padiglione sinistro appare un po' rigido e deformato, probabilmente a causa del/i precedente/i otoematoma/i.



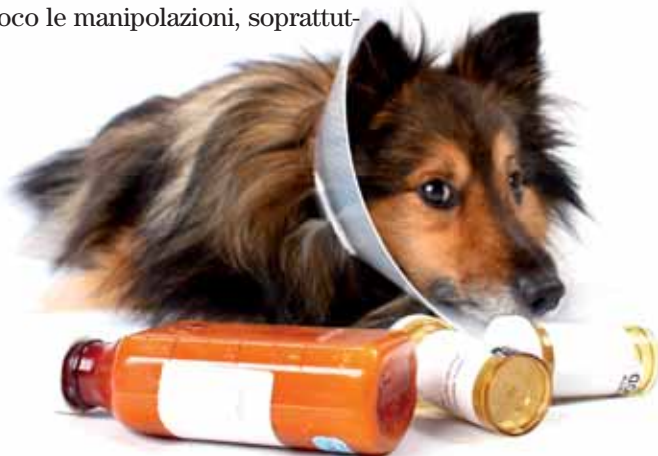

## PBL - CASO N. 9 CASO CLINICO

**Titolo:** La storia di Miky, un cane con la testa storta

**Autore:** Paolo Buracco

**Settore professionale:** Clinica medica

**Obiettivo formativo:** sanità veterinaria

**Metodologia:** fad - problem based learning

**Ecm:** 2 crediti

**Materiale didattico, bibliografia e test:**

[www.formazioneveterinaria.it](http://www.formazioneveterinaria.it)

**Dal:** 15 novembre 2012

**Scadenza:** 31 dicembre 2012

**Dotazione minima:** 30giorni, pc

L'esame particolare dell'orecchio destro è più complesso perché Miky, non appena si accenna ad avvicinare la mano all'orecchio, tende a sottrarsi. Dopo la contenzione, si evidenzia che il padiglione auricolare è fortemente ispessito e che il meato acustico esterno è stenotico e imbrattato di materiale purulento. La palpazione (rapida) del condotto auricolare rileva che la consistenza è ossea; inoltre, il dolore evocato da questa minima palpazione è intenso.

Si osserva inoltre che l'apertura forzata della bocca è causa di un certo risentimento algico, ma una rapida ispezione del cavo orale esclude la presenza di patologie intraorali. L'esame neurologico di Miky è normale, in particolare a livello di tutti i nervi cranici, compreso il nervo facciale. ●

*Rubrica a cura di Lina Gatti, Med. Vet. (Izsler, Brescia)*